



My nightmarish endovascular case

Massimiliano Di Primio



Groupe hospitalier
Paris Saint-Joseph

Hôpital privé de
Parly 2 Le Chesnay

Préambule

Les images présentées, particulièrement violentes peuvent heurter la sensibilité des personnes fragiles et des jeunes publics







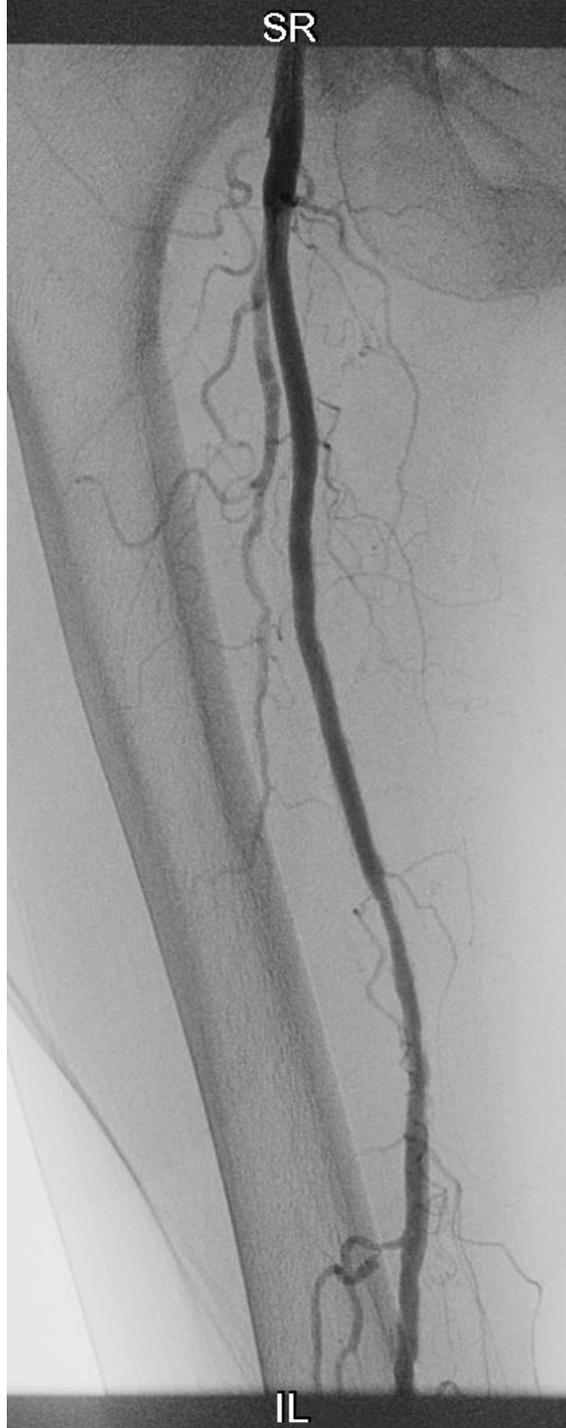

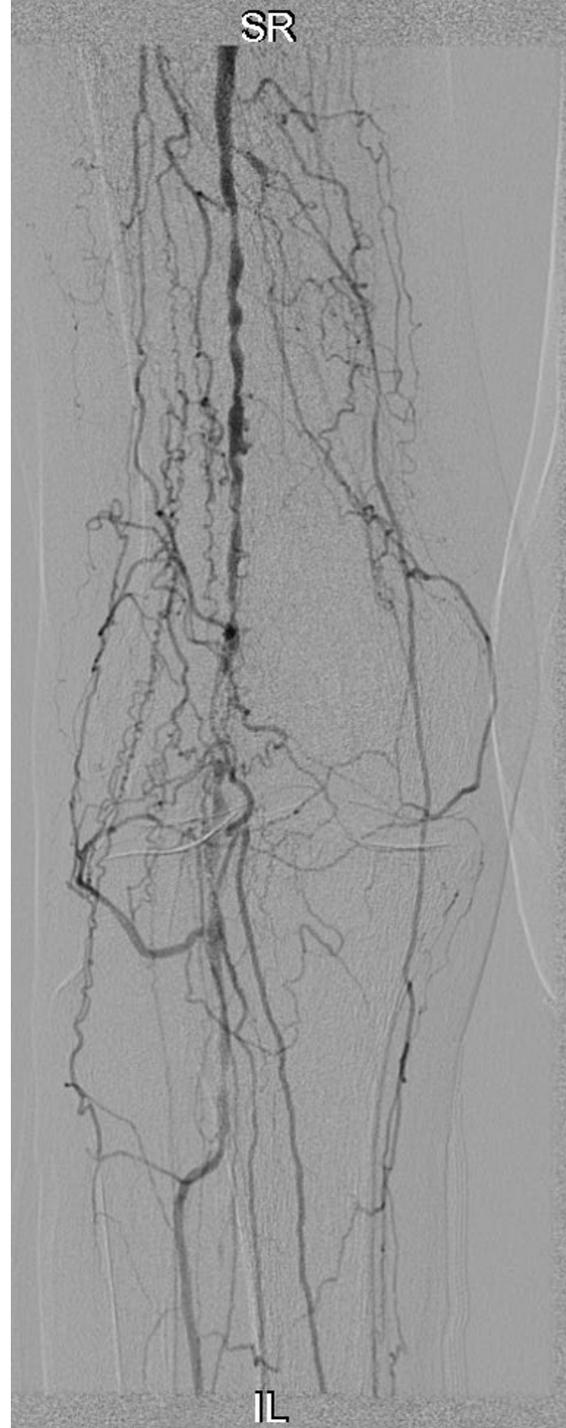

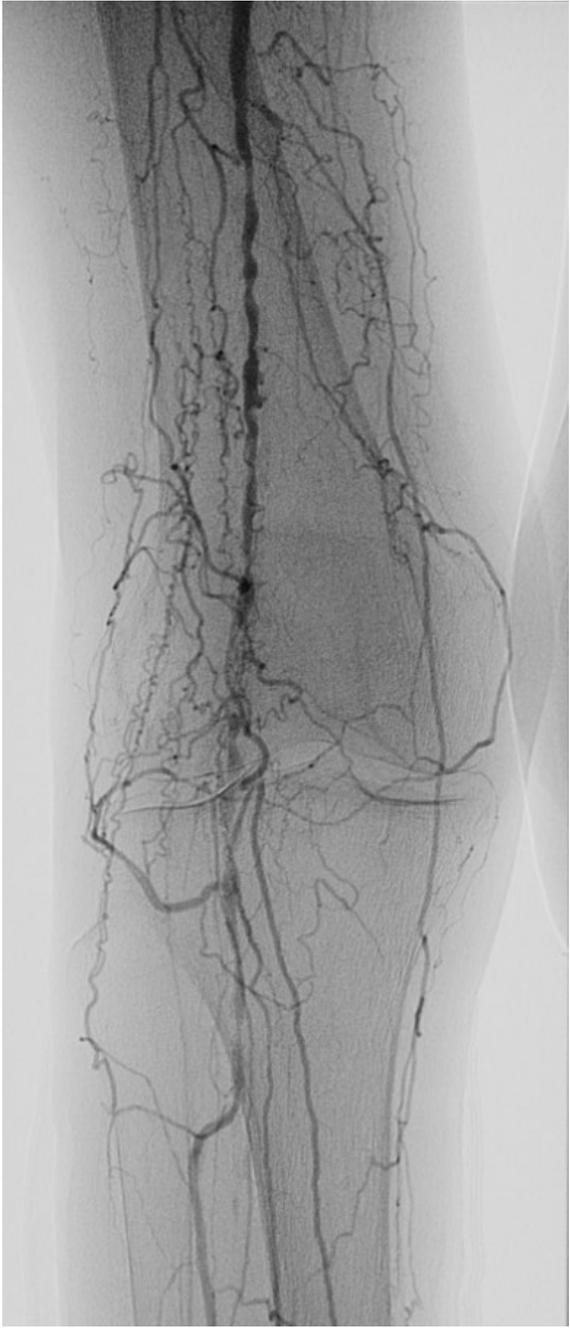

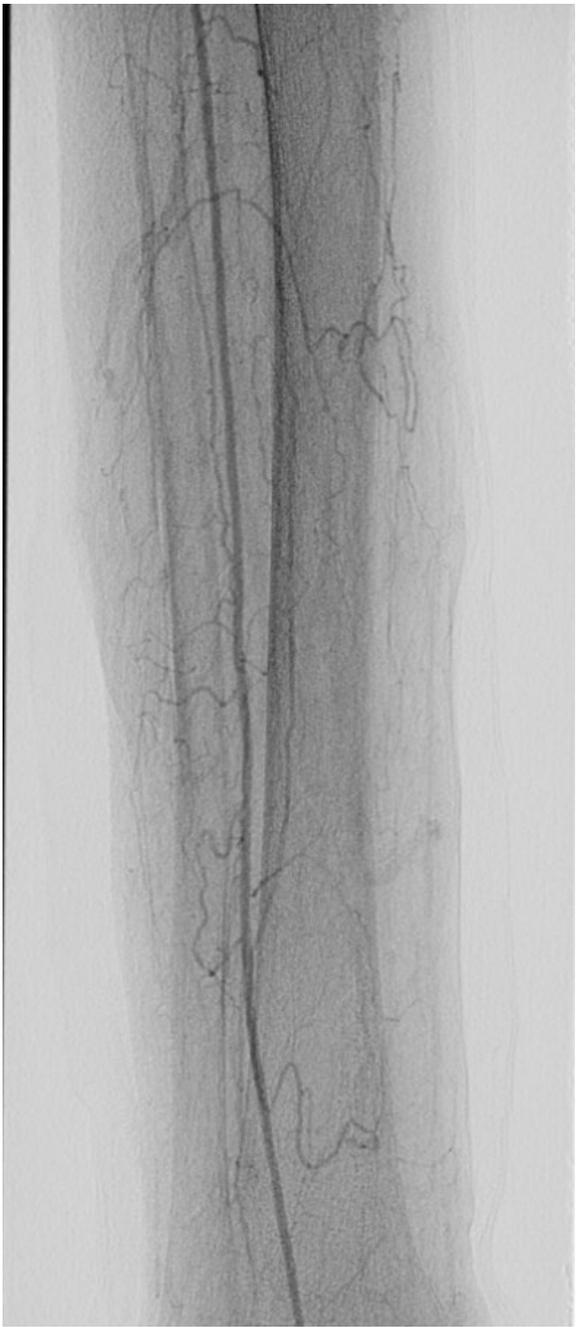

COMMENTAIRES

Massimiliano: Hey Giorgio, on fait cette « petite reca » et dans 30 min on vas déjeuner sur une jolie terrasse au soleil

Giorgio: Arrête ne dis pas cela, ça va nous porter la poisse!!!!

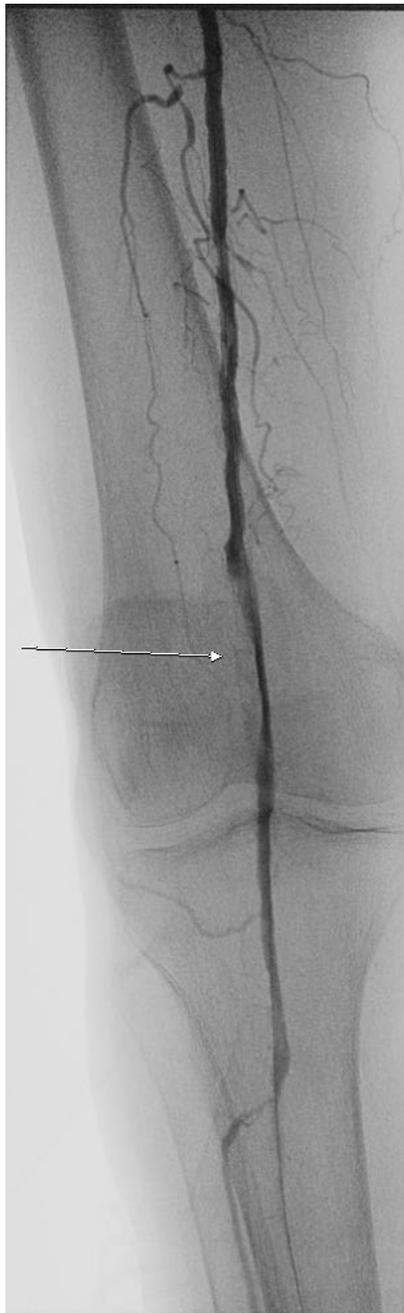

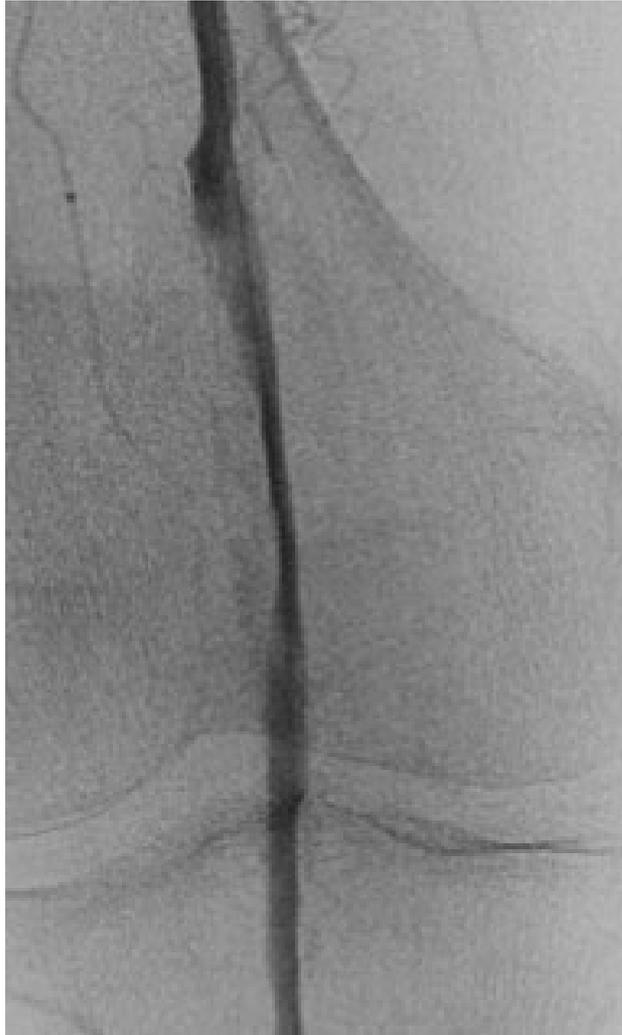

Après dilatation à 6 mm haute
pression 40 atm



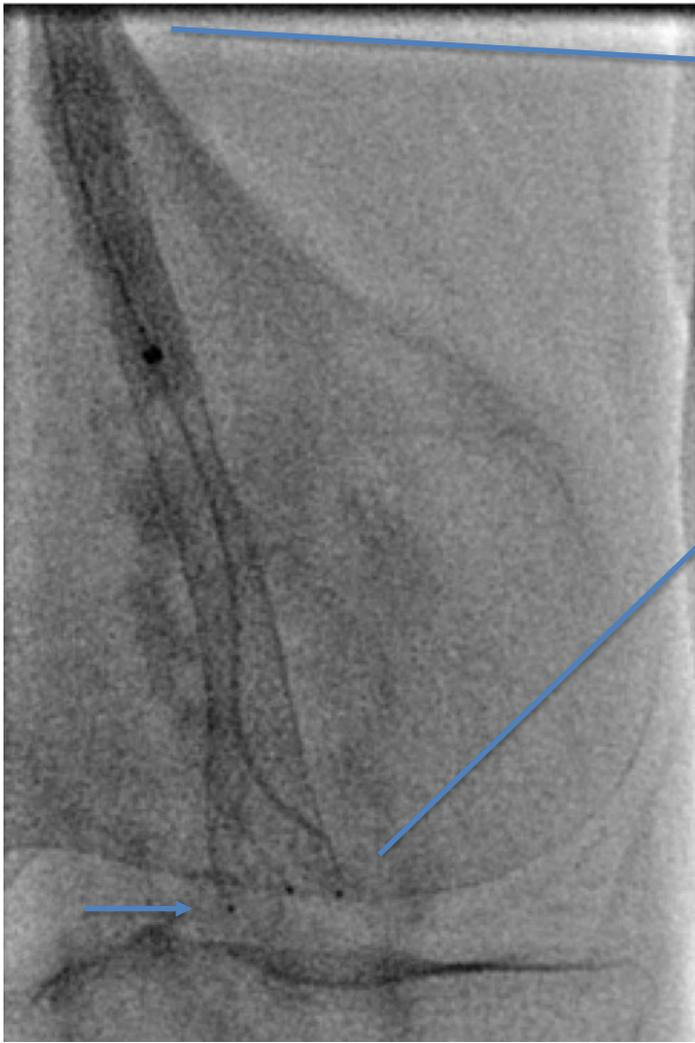

Stent couvert

poplitée



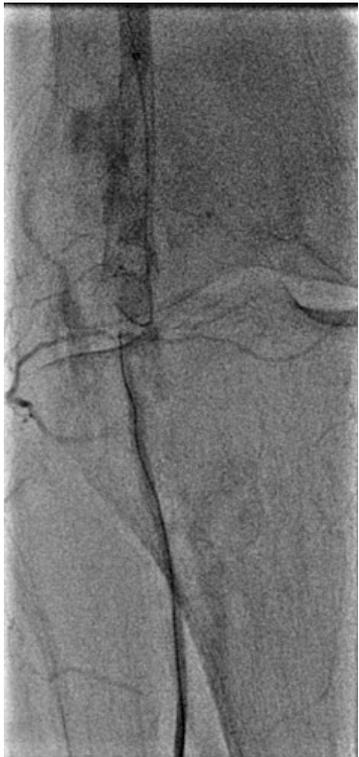

QUE FAIRE MAINTENANT???



OPTON 1: Demander asile politique au nord du 38° parallèle



OPTON 2: Déposer un dossier à la légion étrangère



OPTON 3: Ouvrir une Pizzeria à Ushuaïa









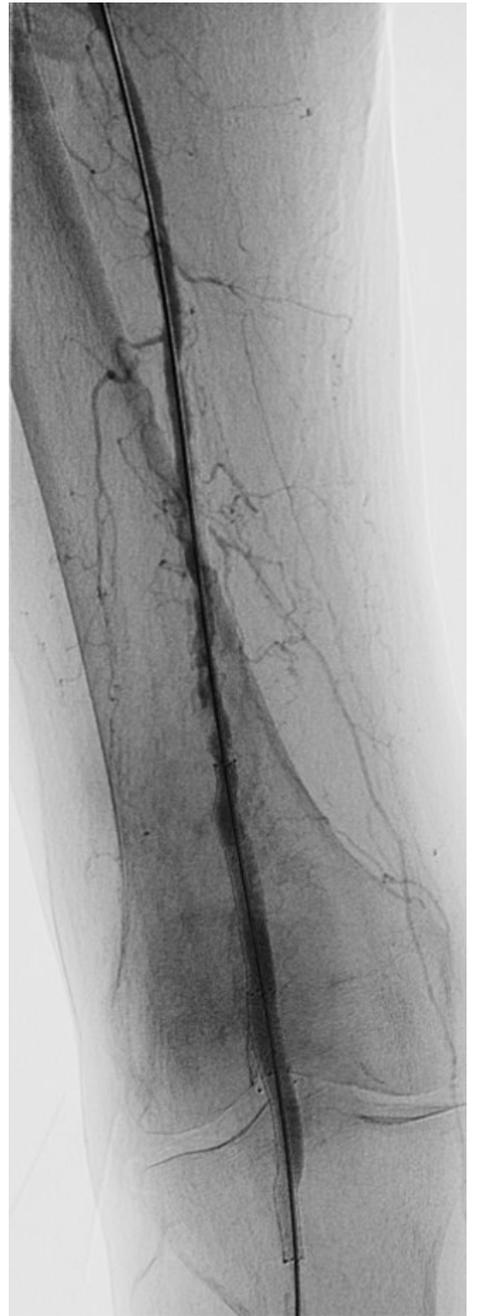

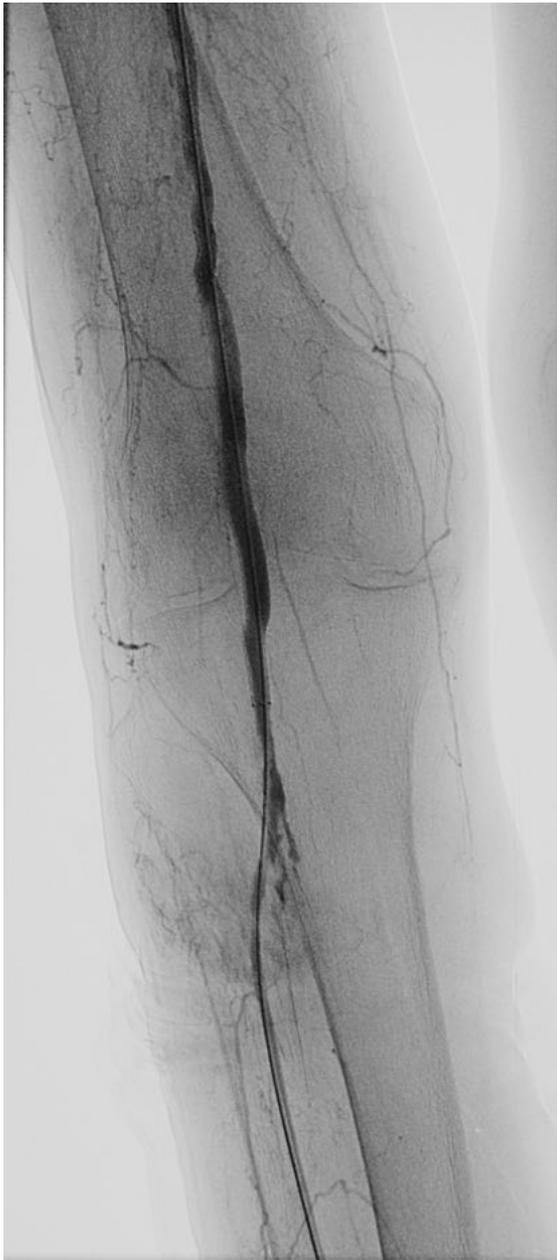

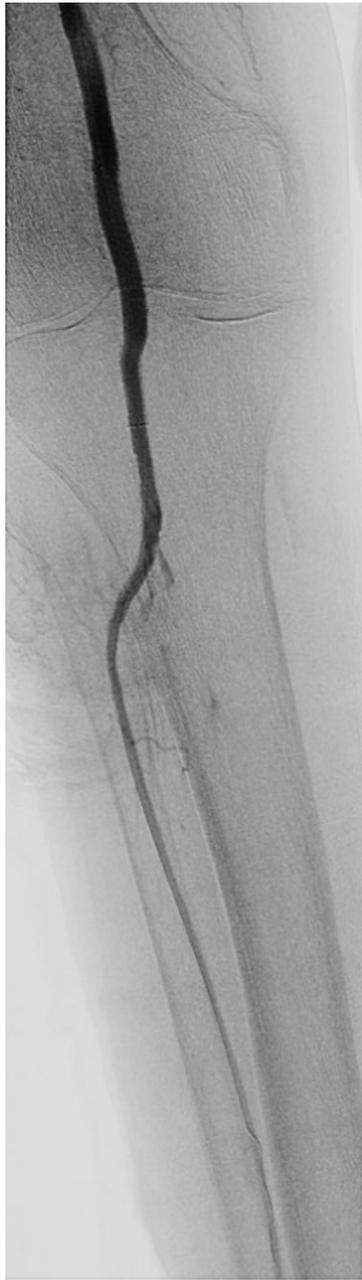

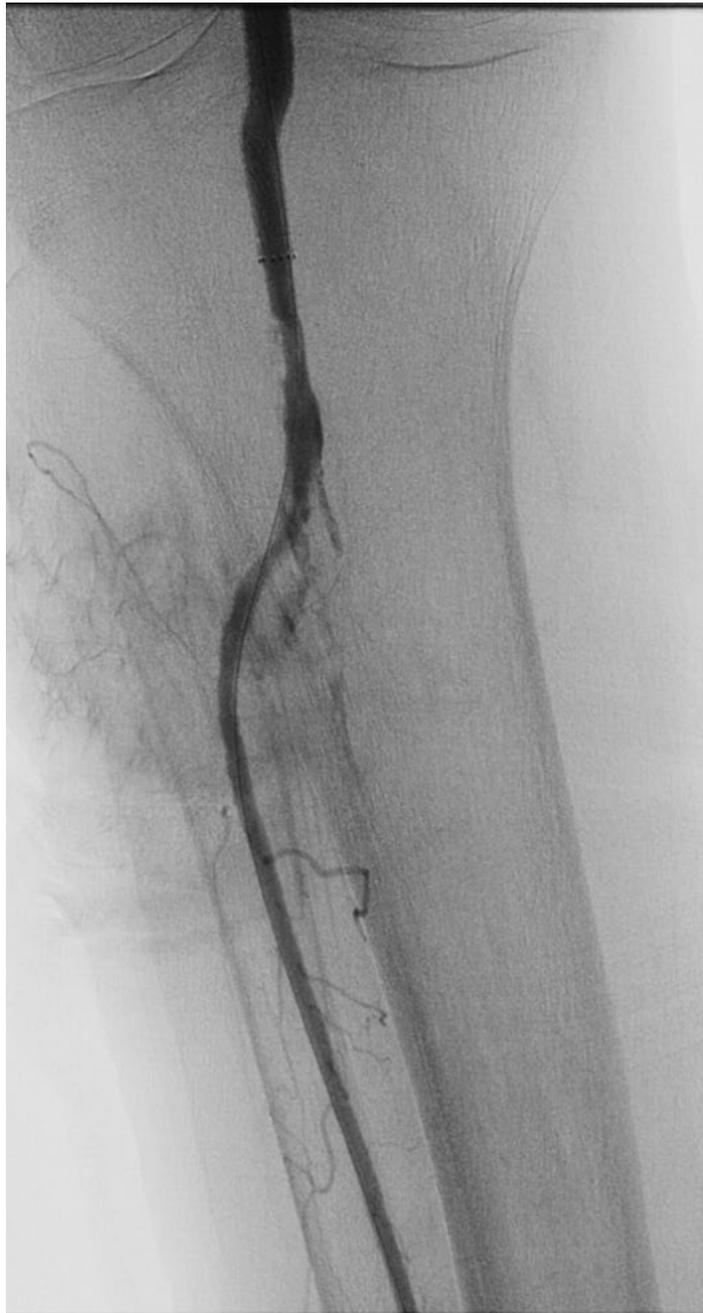

Thank you!



With the right instruments everything is
possible!!!