

STRIKE !

Bordeaux Perspectives 2022

Jean-Baptiste Bocquel

CMPO Lorient

my disclosures

my disclosures



plan

semantics

(about my worst)

kitchen nightmare

moral

(didactic)

semantics (about my worst)

« totale loose »

« surgical strike »

semantics (about my worst)

« totale loose »
(french expression)

year after year



Bordeaux Perspectives 2017

« *Merci Docteur !* »

Five years in the life of Mister T.



by Jean-Baptiste Bocquel

Vascular Surgery - Clinique HGO LORIENT

Bordeaux Perspectives 2017

« *Merci Docteur !* »

Five years in the life of Mister T.



by Jean-F

Vascular Surgery

HGO LORIENT

Totale loose !!!

semantics (about my worst)

surgical strike



semantics (about my worst)

surgical strike

one time

one movement

a complete result

a record



nightmarish case

woman

57 years old

excess weight, ischemic cardiopathy

KIDNEY TRANSPLANT 33 years ago

nightmarish case

woman

57 year old

excess weight, ischemic cardiopathy

KIDNEY TRANSPLANT 33 years ago

hypertension

graft function deterioration recently

nightmarish case

/ Examen réalisé le : 16/12/2021

Écho-Doppler de greffon rénal

INDICATION

Surveillance d'une greffe rénale réalisée en 1988.

TECHNIQUE

SAMSUNG S18VM3HJB00011H installation le : 03/02/2020 N° d'agrément

RESULTAT

Bonne perméabilité de l'aorte abdominale avec une vitesse maximale systolique à 1 mètre par seconde.

Axe iliaque primitif et externe perméables sans dépôt athéromateux ni aucune anomalie hémodynamique avec une vitesse à 75 cm/s. L'artère décrit une plicature. Accélération majeures de des premiers centimètres de l'artère du greffon avec une vitesse maximale systolique difficile à quantifier mais de l'ordre de 4 mètre par seconde.

Le rein greffé mesure 12 cm de grand axe avec une épaisseur corticale de 10 mm. Index de résistance à 0,48 en montée systolique à 90 ms.

CONCLUSION

Sténose très serrée de la partie proximale de l'artère du greffon.

Un avis néphrologique et probablement chirurgical doit être sollicité.

Dr HOULARD Vincent

nightmarish case

/ Examen réalisé le : 16/12/2021

Écho-Doppler de greffon rénal

INDICATION

Surveillance d'une greffe rénale réalisée en 1988.

Axe iliaque primitif et externe perméables sans dépôt athéromateux ni aucune anomalie hémodynamique avec une vitesse à 75 cm/s. L'artère décrit une plicature. Accélération majeure de des premiers centimètres de l'artère du greffon avec une vitesse maximale systolique difficile à quantifier mais de l'ordre de 4 mètre par seconde.

Accélération majeure de des premiers centimètres de l'artère du greffon avec une vitesse maximale systolique difficile à quantifier mais de l'ordre de 4 mètre par seconde.

Le rein greffé mesure 12 cm de grand axe avec une épaisseur corticale de 10 mm.

CONCLUSION

Sténose très serrée de la partie proximale de l'artère du greffon.

Un avis néphrologique et probablement chirurgical doit être sollicité.

nightmarish case

/ Examen réalisé le : 16/12/2021

Écho-Doppler de greffon rénal

INDICATION

Surveillance d'une greffe rénale réalisée en 1988.

Axe iliaque primitif et externe perméables sans dépôt athéromateux ni aucune anomalie hémodynamique avec une vitesse à 75 cm/s. L'artère décrit une plicature. Accélération majeure de des premiers centimètres de l'artère du greffon avec une vitesse maximale systolique difficile à quantifier mais de l'ordre de 4 mètre par seconde.

Accélération majeure de des premiers centimètres de l'artère du greffon avec une vitesse maximale systolique difficile à quantifier mais de l'ordre de 4 mètre par seconde.

Le rein greffé mesure 12 cm de grand axe avec une épaisseur corticale de 10 mm.

CONCLUSION

Sténose très serrée de la partie proximale de l'artère du greffon.

Un avis néphrologique et probablement chirurgical doit être sollicité.

nightmarish case

« Moi, c'est simple, plutôt mourir que retourner en dialyse »

« No doubt, i'd prefer to die than to return to dialysis »

nightmarish case

as soon as possible
no injected CTscan
crossover

(graft preservation)

(graft preservation)

(right iliac artery preservation)

nightmarish case

as soon as possible
no injected CTscan
crossover

(graft preservation)

(graft preservation)

(right iliac artery preservation)

to be safe

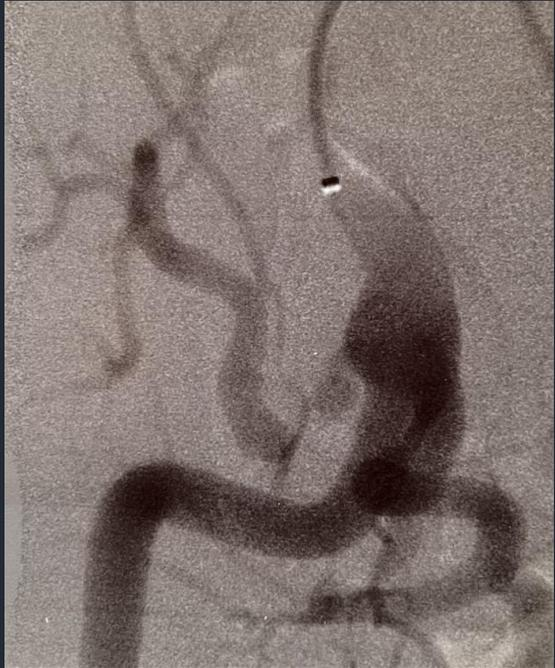

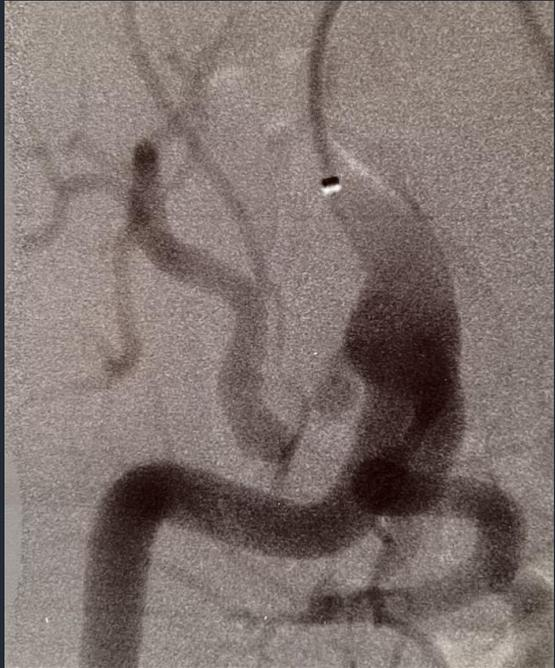

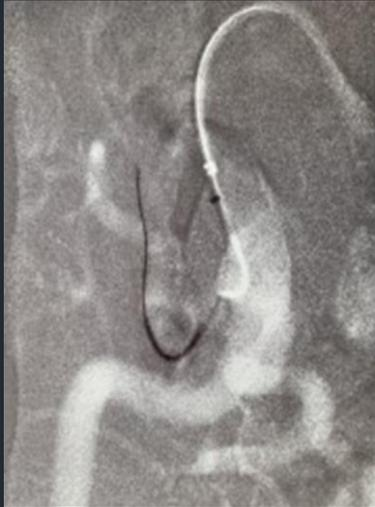

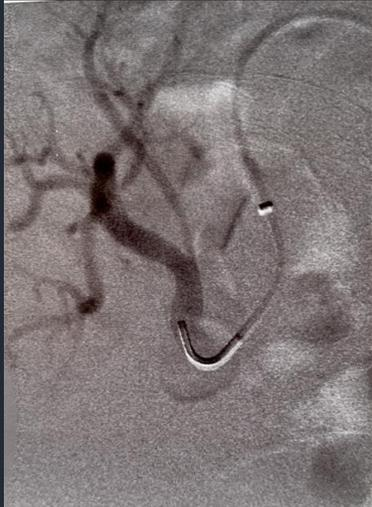

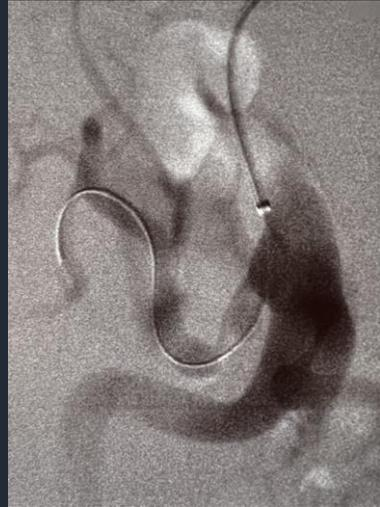

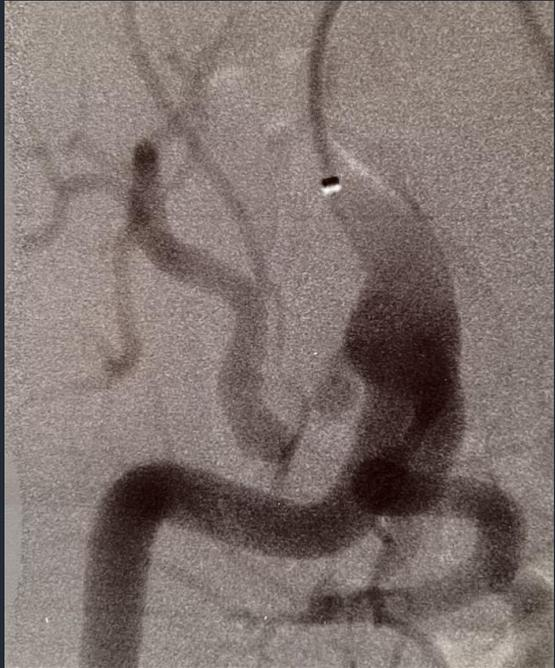

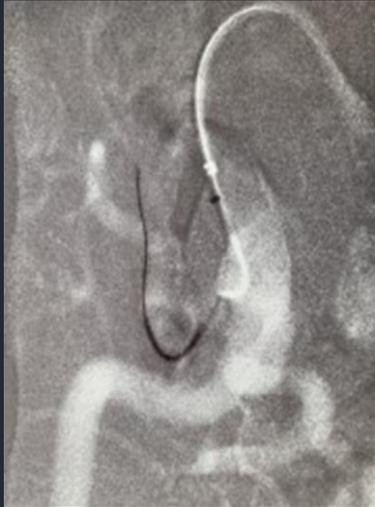

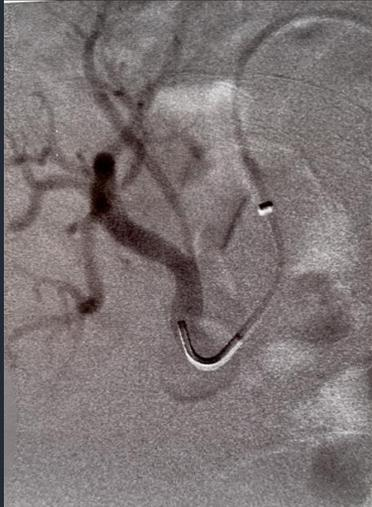

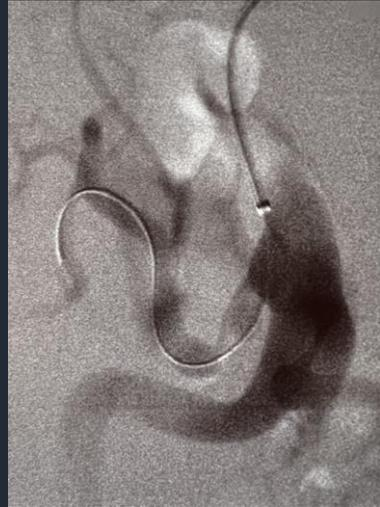

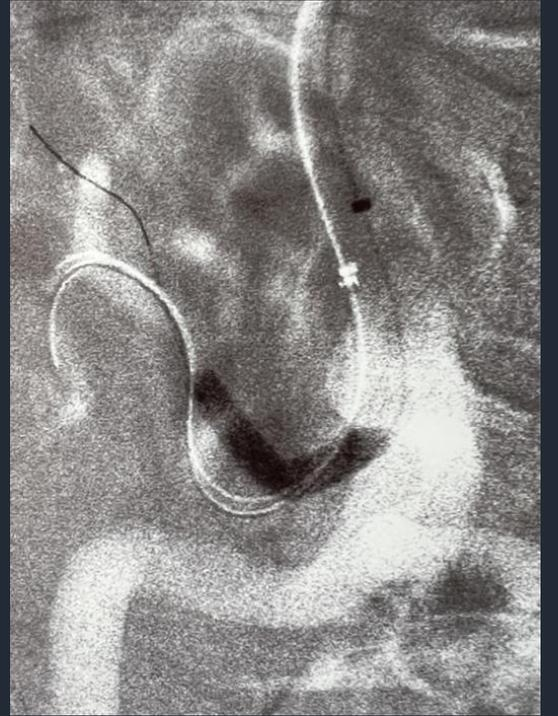

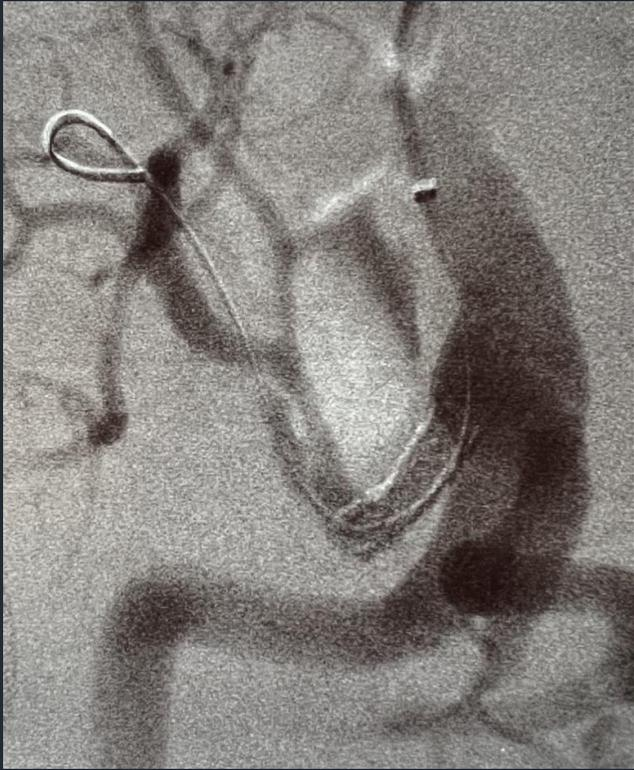

« *Moi, c'est simple, plutôt mourir que retourner en dialyse* »



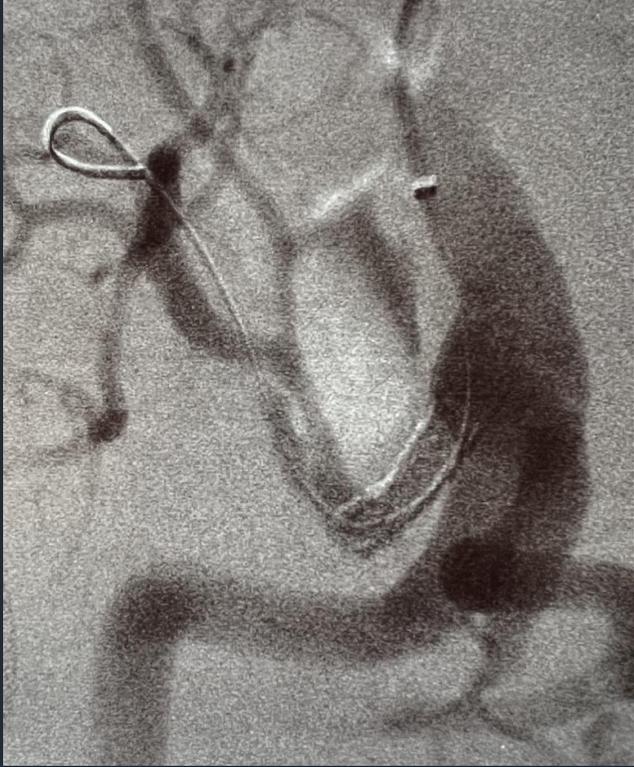

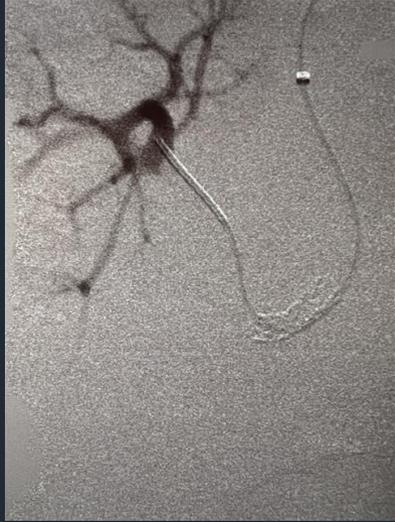

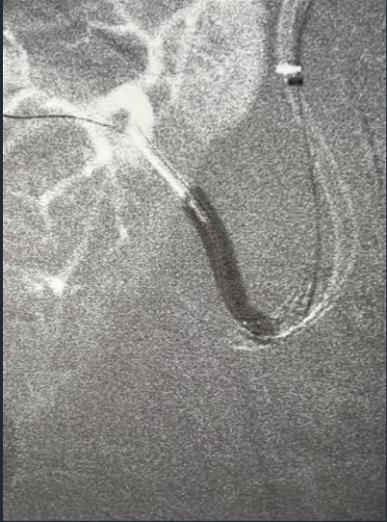

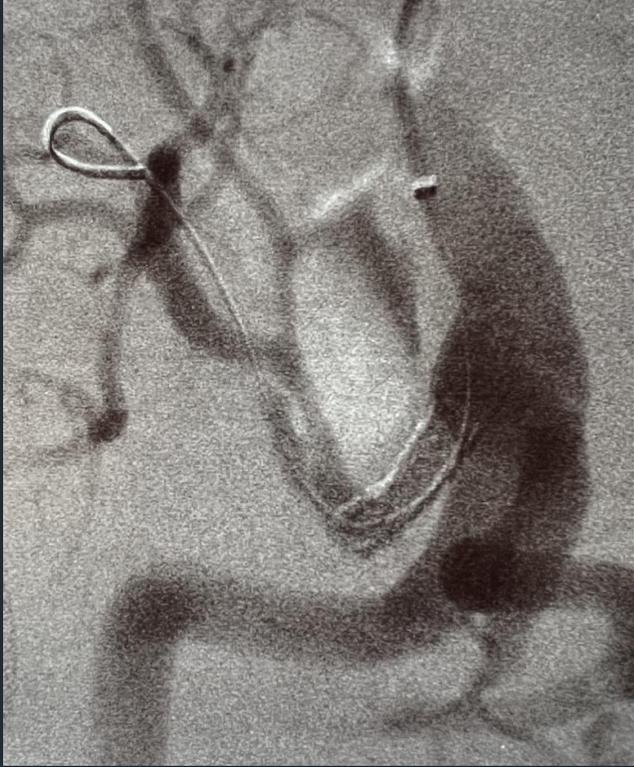

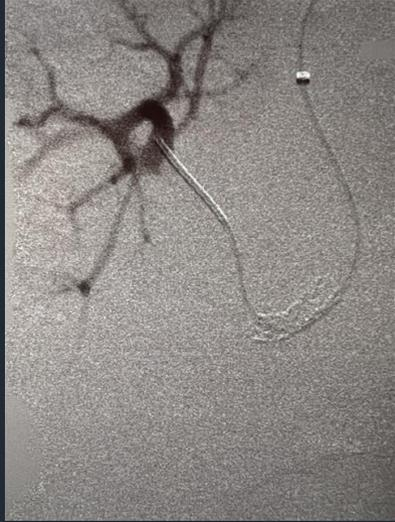

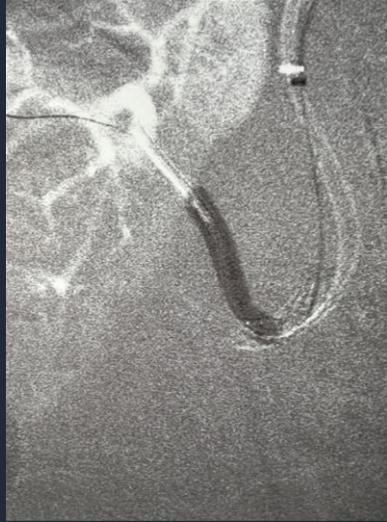

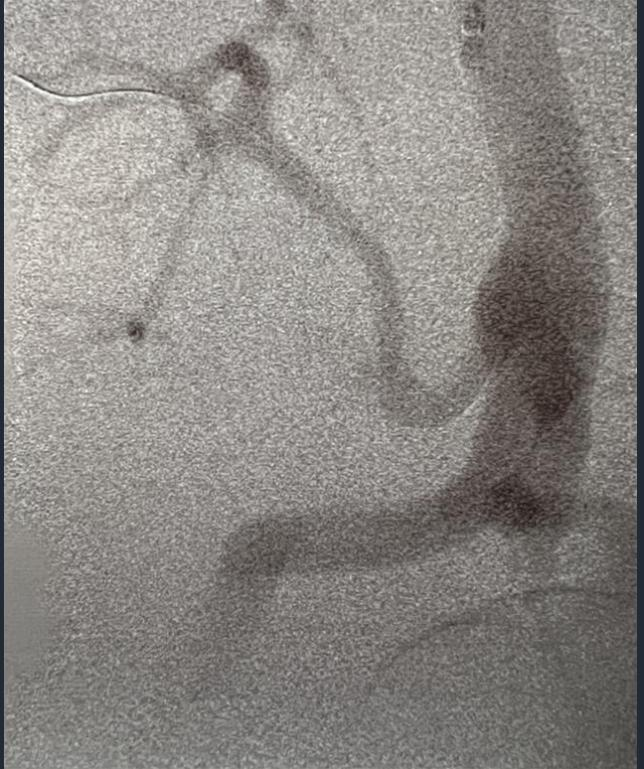

***« Moi, c'est simple,
plutôt mourir que
retourner en
dialyse »***

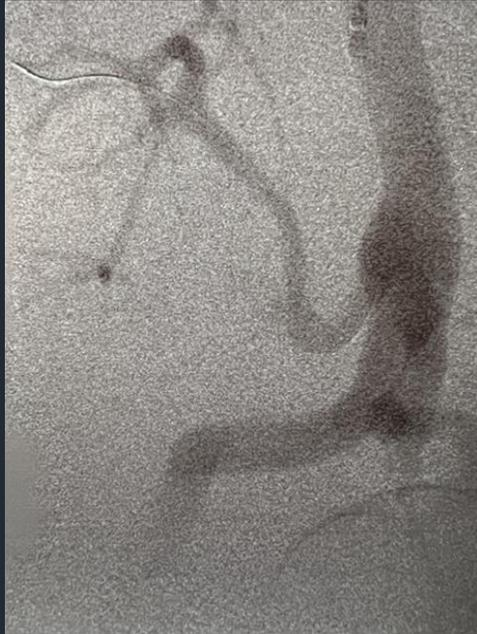

« Vous n'avez pas mal au ventre, là ? »



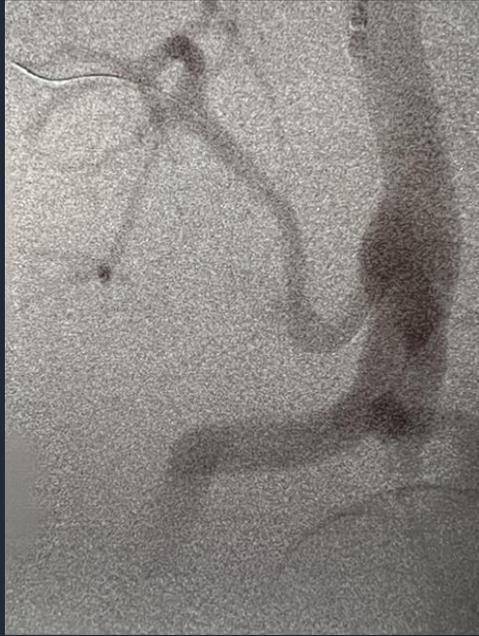

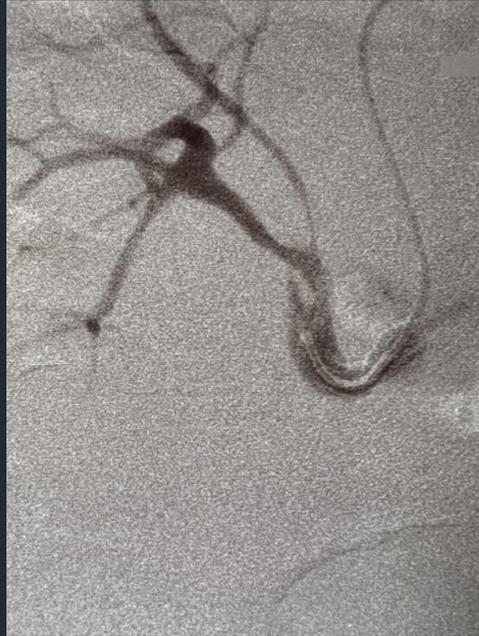

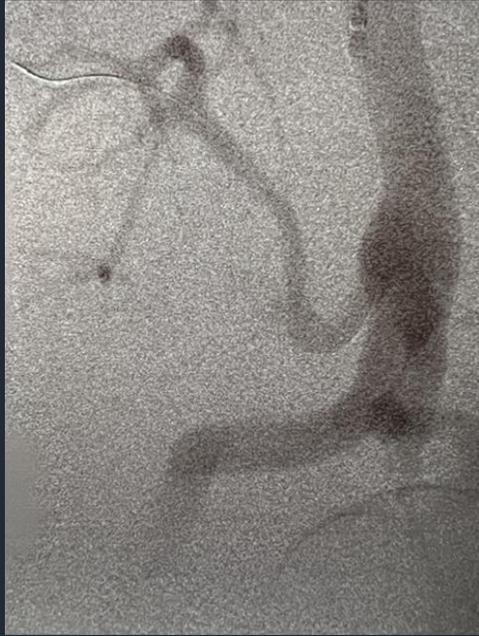

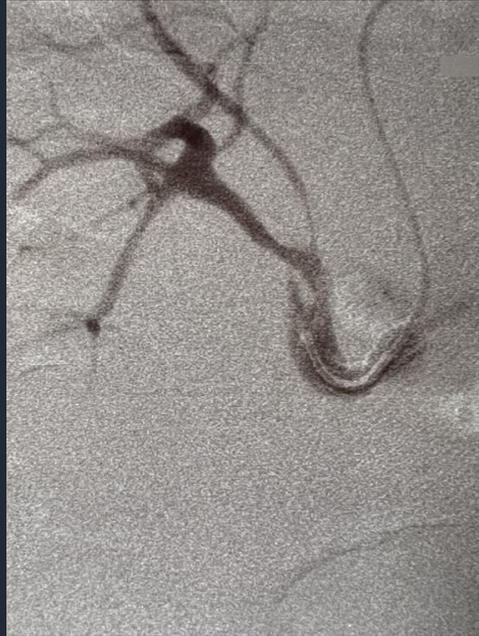

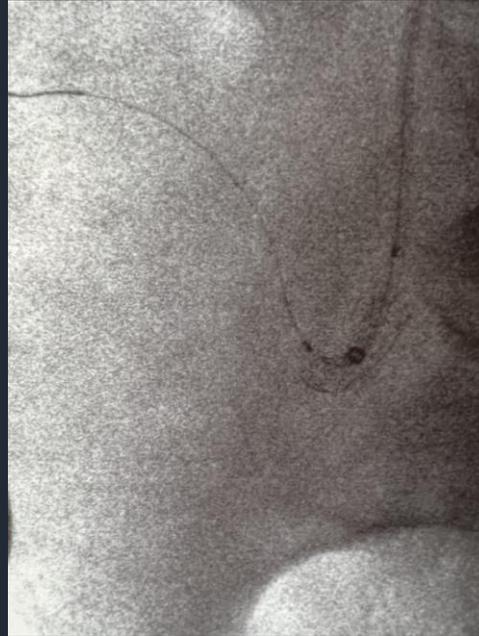

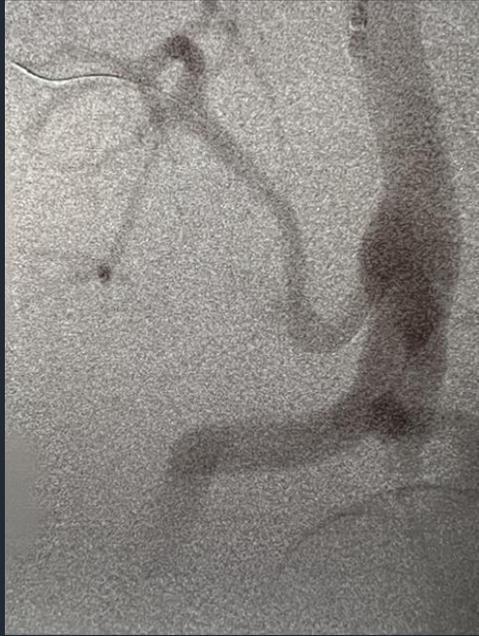

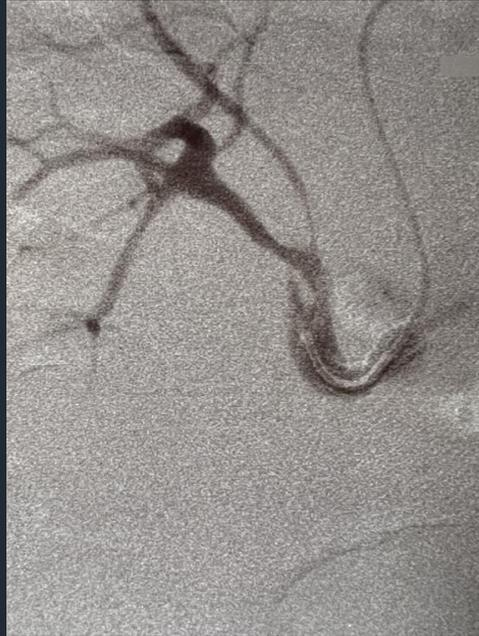

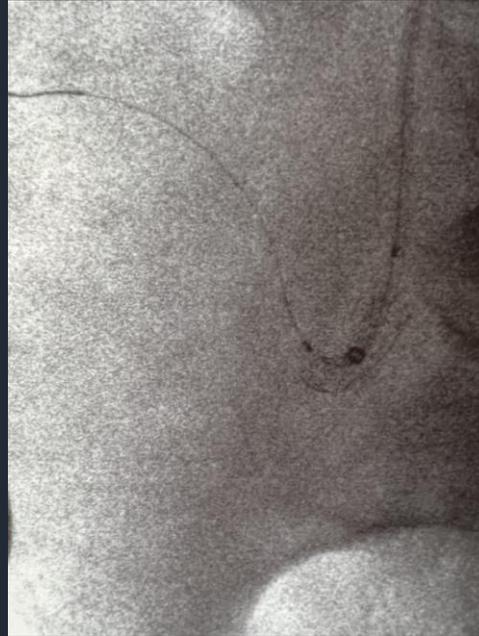

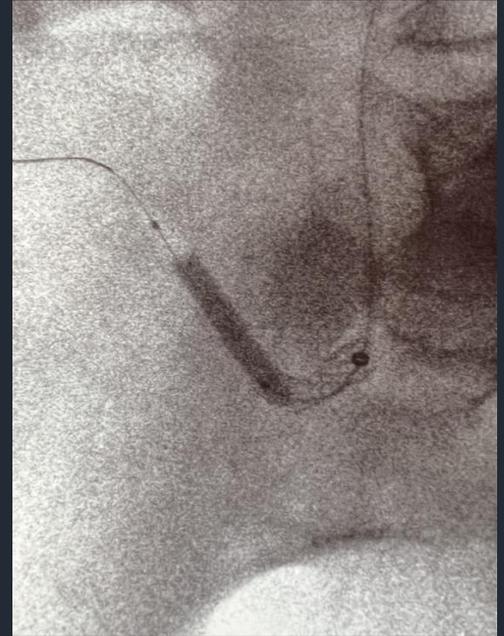

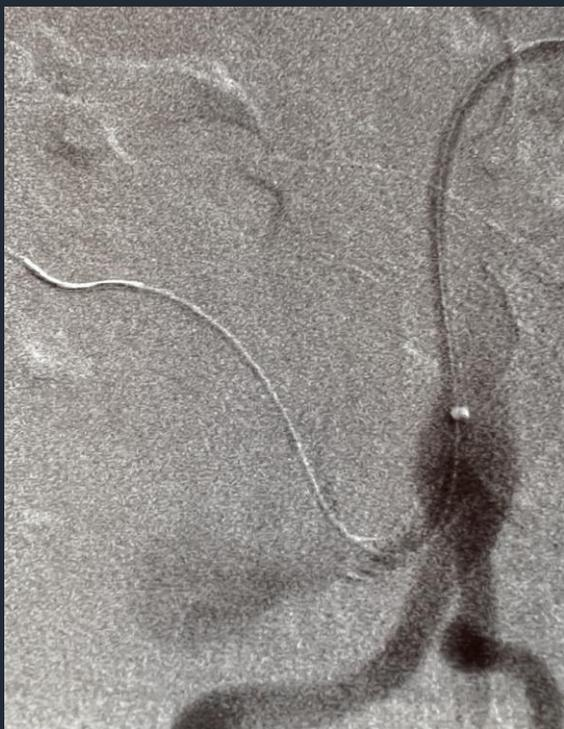

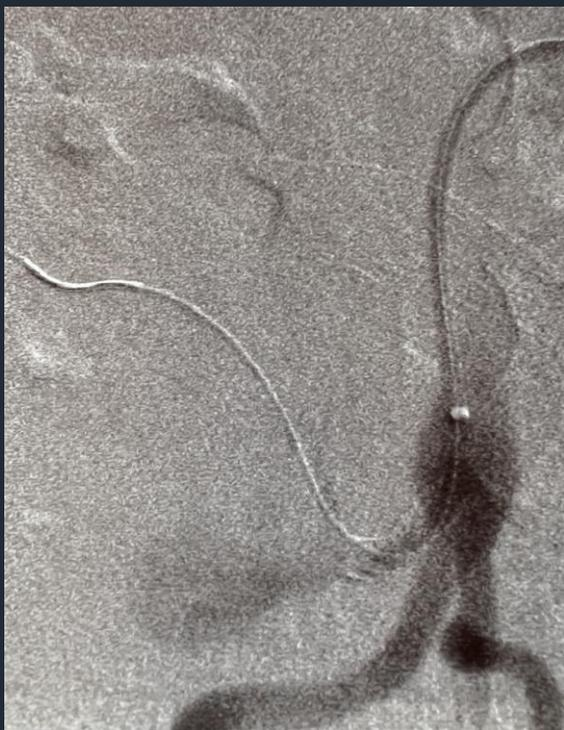

« Moi, c'est simple, plutôt mourir que retourner en dialyse »



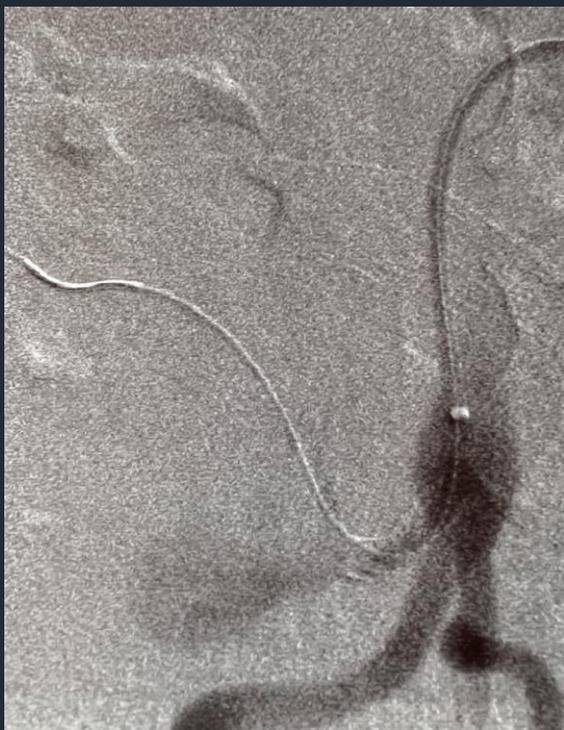

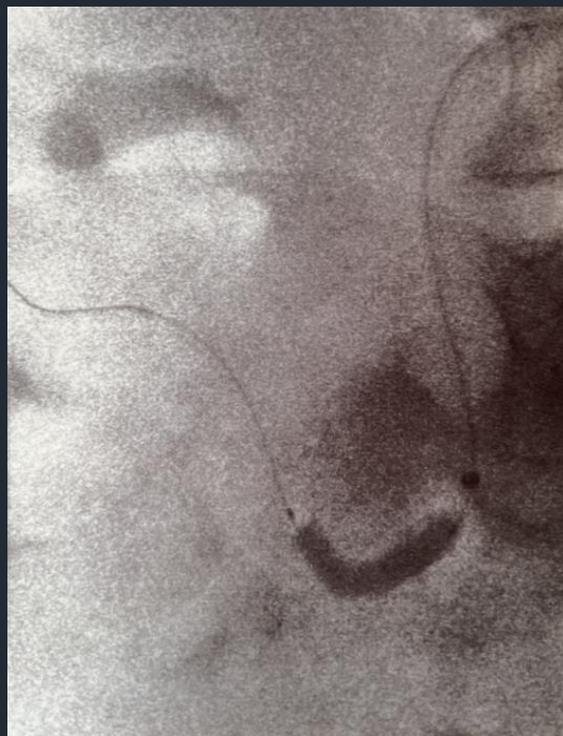

« Moi, c'est simple, plutôt mourir que retourner en dialyse »



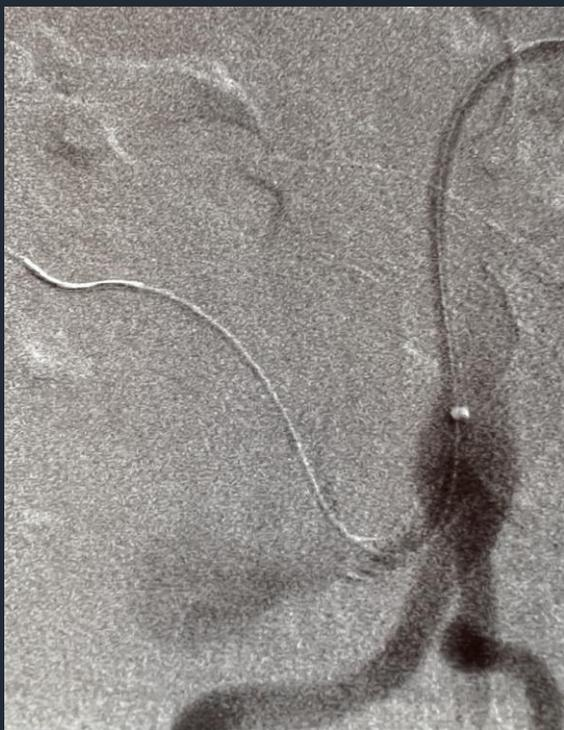

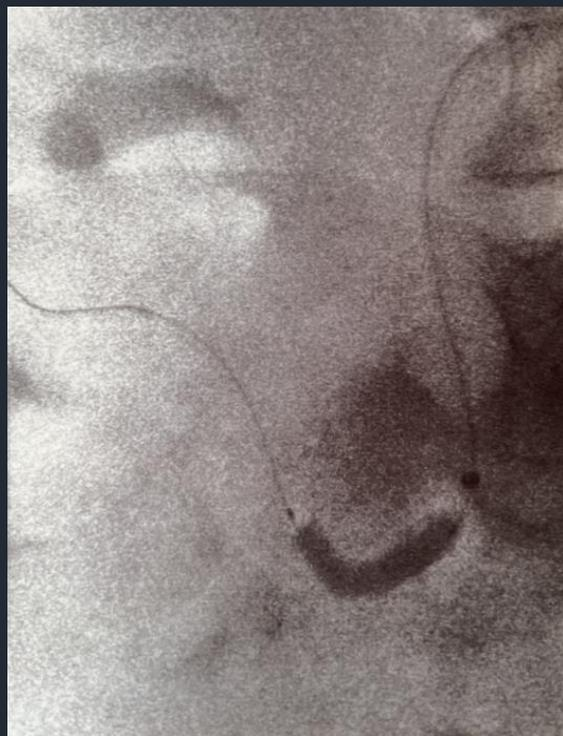

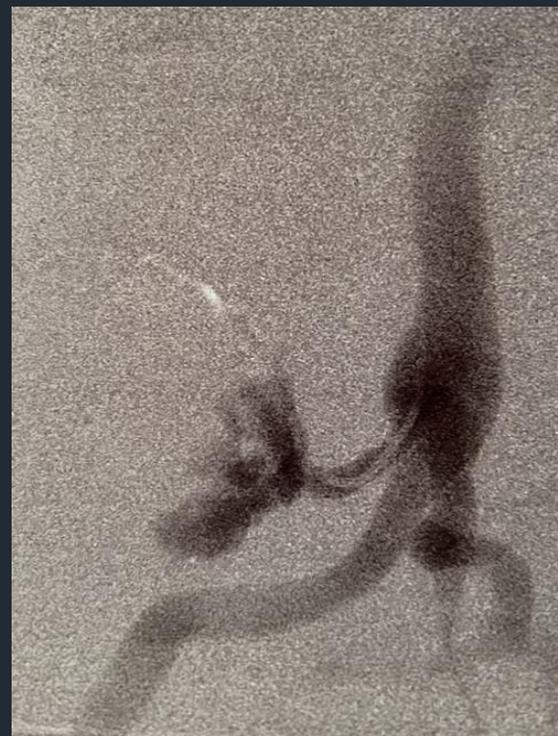

« Moi, c'est simple, plutôt mourir que retourner en dialyse »



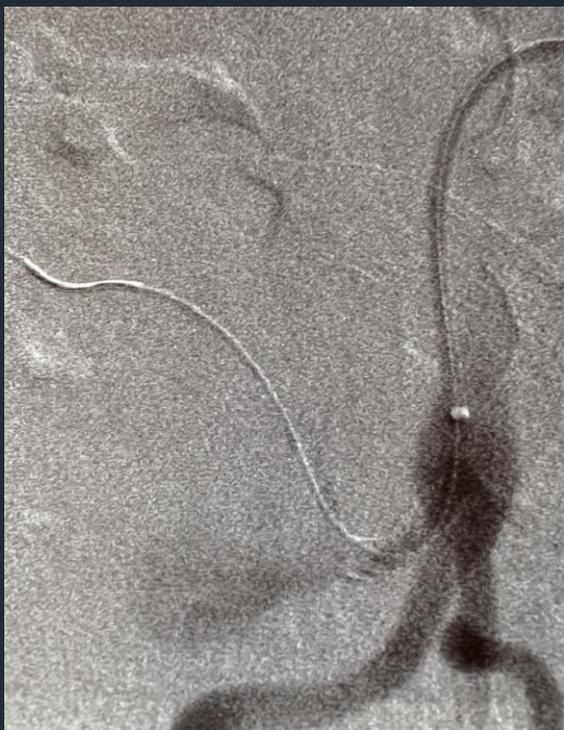

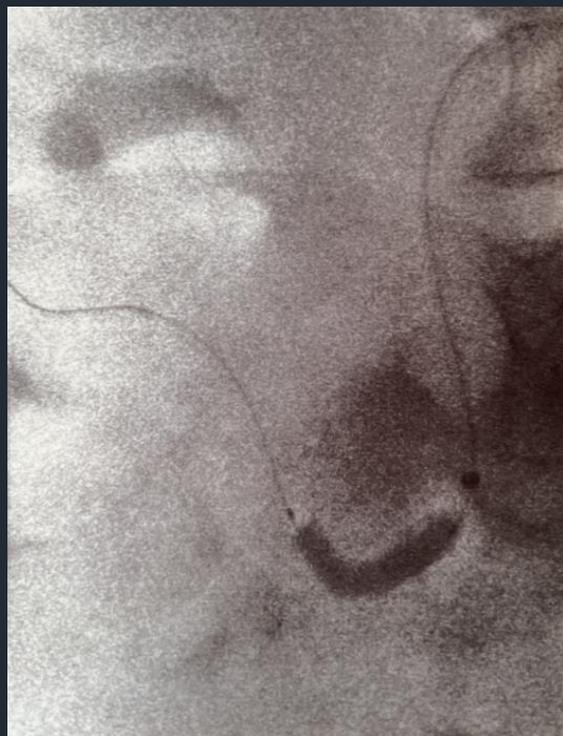

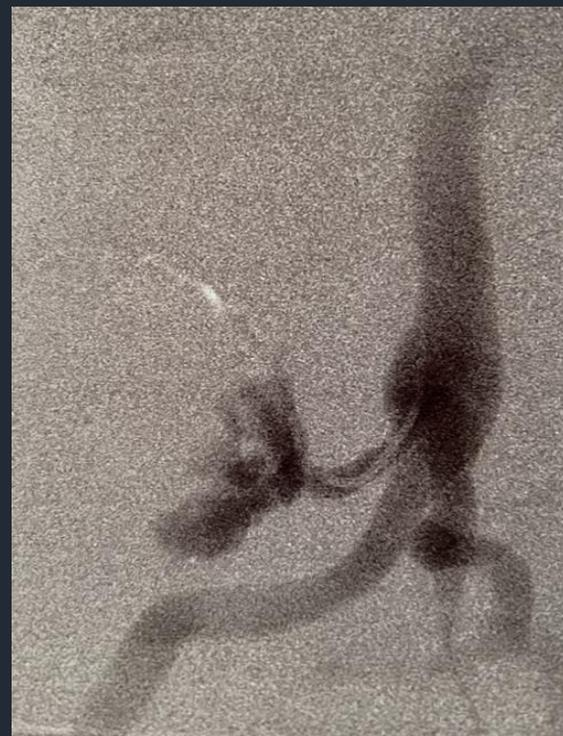

« *Madame ?...* »



Strike !



Strike !



Strike !

nightmarish case

what to do ?

nightmarish case

what to do ?

1. to flee and disappear ? (observing advanced directives)

nightmarish case

what to do ?

1. to flee and disappear ? (observing advanced directives)
2. to put a plug and go to bed ?

nightmarish case

what to do ?

1. to flee and disappear ? (observing advanced directives)
2. to put a plug and go to bed ?
3. to compress during 3 or 4 hours (observing advanced directives)

nightmarish case

what to do ?

1. to flee and disappear ? (observing advanced directives)
2. to put a plug and go to bed ?
3. to compress during 3 or 4 hours (observing advanced directives)
4. open surgery (to save her life, to save the graft ?)

nightmarish case

what to do ?

answer 4

balloon for graft clamping
generale anesthesia
open surgery for a bypass

intensive care

nightmarish case

around midnight...

nightmarish case

around midnight...





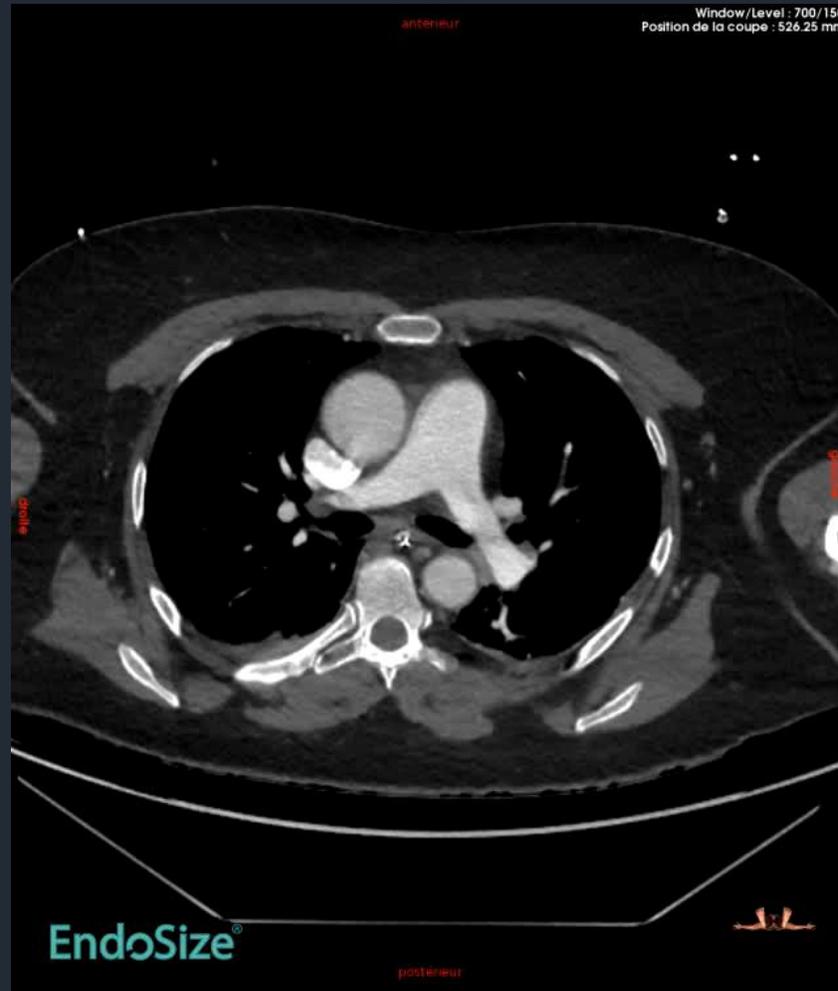

Champion !



simple, straight, effective
a full success
a record

nightmarish case

end of story

nightmarish case

end of story

she survived

dialysis three times a week

waiting for a new transplant

moral

(didactic case)

moral

(didactic case)

surgery teaches humility

moral

(didactic case)

surgery teaches humility

what to do with patient's advanced directives ?

moral

(didactic case)

surgery teaches humility

what to do with patient's advanced directives ?

verbalization as a therapy

*Alors là j'me suis dit:
« JB, tu vas lui remettre
un p'tit coup de Gallon
et tu vas la sauver »...*



*Mais il est
complètement taré
ce mec !!!*

*Alors là j'me suis dit:
« JB, tu vas lui remettre
un p'tit coup de Gallon
et tu vas la sauver »...*



thank you for listening

